

ABNORMER SCHÄDEL

Seltene Stirnnaht



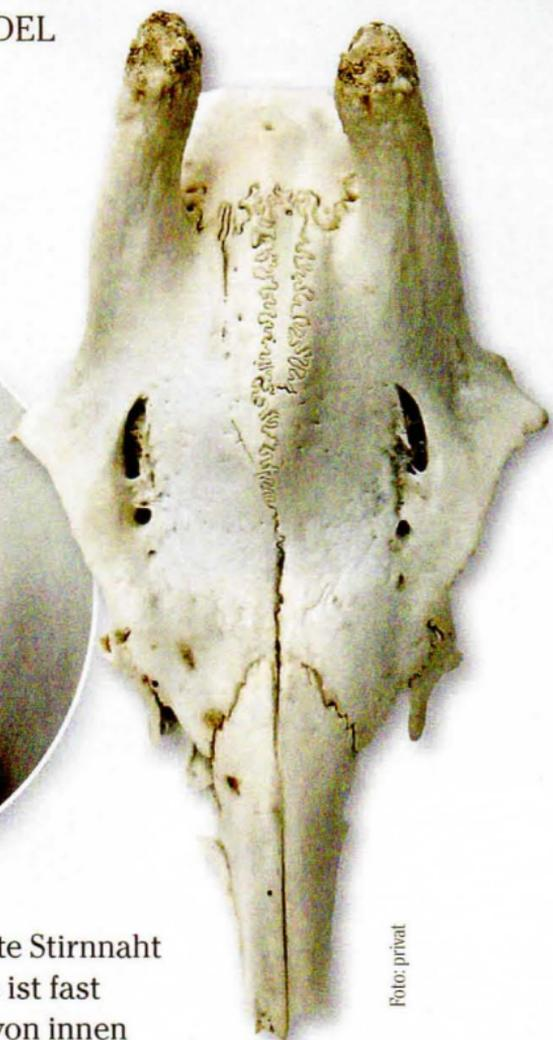

Foto: privat

Man kann die dritte Stirnnaht noch erahnen. Sie ist fast verwachsen und von innen nicht mehr sichtbar.

Bei einem in der Blattzeit 2015 von mir erlegten Bock entdeckte ich eine Anomalie am Schädel. Der Knopfbock aus der Brandenburger Gemarkung Altfriedland wies eine doppelte Stirnnaht auf. Dadurch entstand ein Zwischenstirnbeinknochen. Eine dritte Stirnnaht ist bereits zu großen Teilen verwachsen und von der Schädelinnenseite nicht mehr sichtbar.

Conrad Phillips